TRONCOS DIVISÕES CORDÕES NERVO
FASCÍCULOS

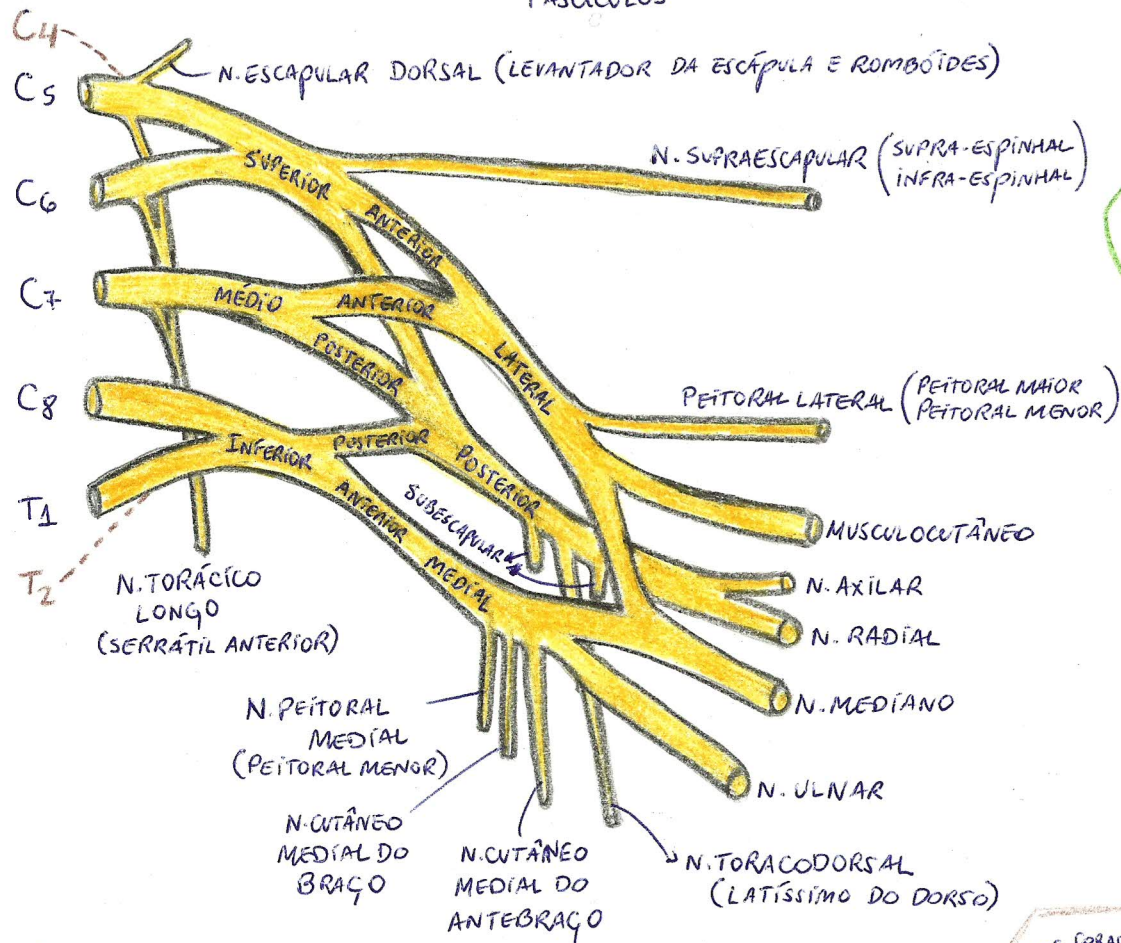

TIPOS DE LESÃO

- LESÃO DO TRONCO SUPERIOR OU DOS NERVOS ESPINHAIS C5 & C6 (PARALISIA DE ERB)
- LESÃO DOS TRONCOS SUPERIOR E MÉDIO, OU DOS NN. ESPINHAIS C5, C6, C7
- LESÃO DIFUSA DO PLEXO BRAQUIAL
- AVULSÃO DAS RAÍZES C8 E T1 (PARALISIA DE KLUMPKER)



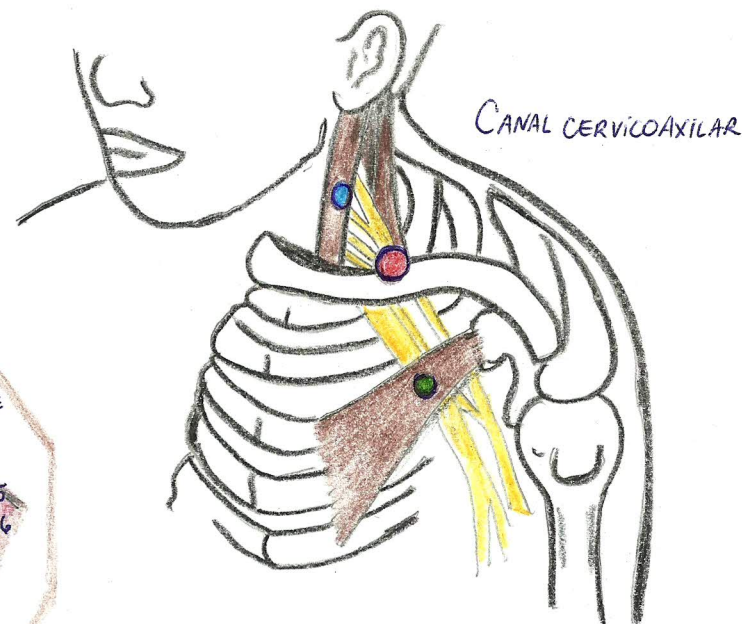

- ◆ PLEXO BRAQUIAL: RAMOS ANTERIORES DE C5-T1
- ◆ PARTE SUPRACLAVICULAR (RAMOS E TRONCOS): REGIÃO CERVICAL LATERAL
 - ≡ ENTRE OS MÚSCULOS ESCALENO ANTERIOR E MÉDIO
 - ≡ TRAJETO COM A ARTÉRIA SUBCLÁVIA NA BAINHA AXILAR
- ◆ AS DIVISÕES OCORREM ABAIXO (POSTERIORMENTE DA CLAVÍCULA)
 - ≡ ANTERIOR: FLEXORES * POSTERIOR: EXTENSORES



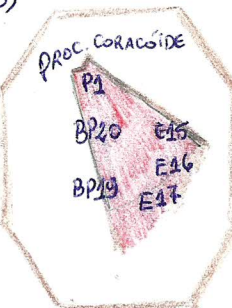

- SÍNDROME DO ESCALENO ANTERIOR (TRIÂNGULO INTERESCALENICO)
- SÍNDROME COSTOCLAVICULAR
- SÍNDROME DE HIPERABDUÇÃO (SOB O TENDÃO DO PEITORAL MENOR)